

INTRODUÇÃO

Divertículos = protrusões saculiformes

Diverticulose jejunoileal = incomum / incidência : 1,1 a 2,3%, 5 a 8x mais frequente no jejuno

Geralmente assintomáticos e incidental.

Embora raras, as complicações podem ser graves.

Tomografia computadorizada é muito valiosa na definição do diagnóstico

RELATO DE CASO

  , 58 anos, HAS, DDC (2008), diverticulite (2011)
+ divertículo duodenal.

QC: dor epigástrica irradiada para QID + distensão abdominal, há 3 dias. Fezes Bristol 2.

Sem alterações urinárias, febre, vômito ou hiporexia.

EF: abdome flácido, doloroso em QID, DB?.

TC abdome: borramento de gordura peritoneal junto ao íleo distal e válvula ileo-cecal com imagem de divertículos em região de íleo terminal → **diverticulite ileal sem sinais de complicação.**

Tratamento: ciprofloxacino e metronidazol por 14 dias evoluindo com resolução do quadro.



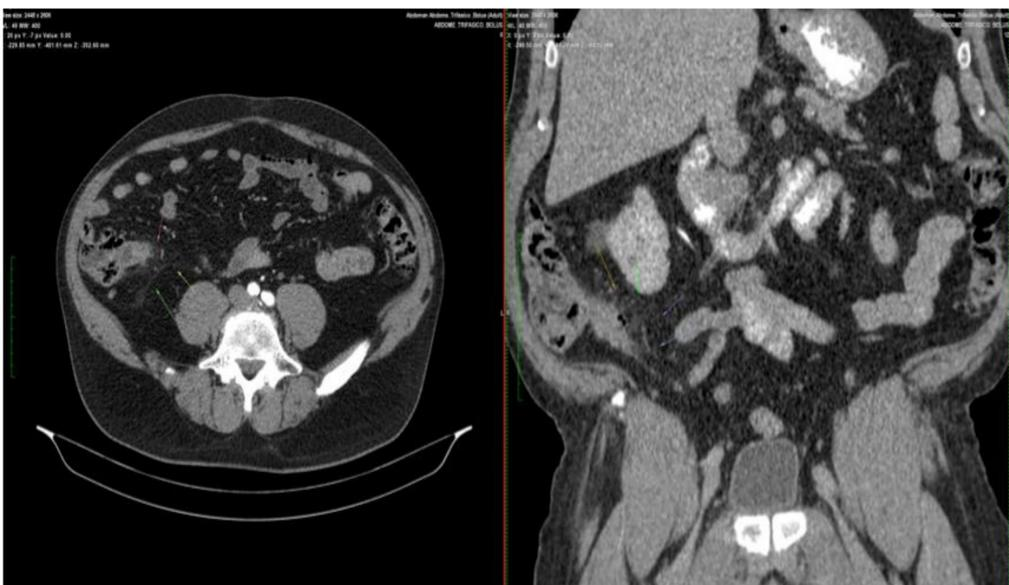

DISCUSSÃO

Divertículos intestinais = maioria no cólon, sendo os divertículos ileais uma patologia com a prevalência mais rara. Acomete + homens idosos.

Divertículos do intestino delgado= assintomáticos / achado incidental.

Complicações raras, sendo as mais comuns: diverticulites, obstrução e sangramento.

Causa ? → anormalidades no peristaltismo, a discinesia intestinal e a alta pressão intraluminal têm sido implicadas na patogênese.

Em casos de diverticulite aguda não complicada, o manejo clínico com dieta restrita e antibióticos deve ser instituído.

A cirurgia é indicada em pacientes com diverticulite complicada por perfuração intestinal, fístula ou abscesso e em pacientes com sangramento gastrointestinal

CONCLUSÃO

Diverticulite de íleo terminal trata-se de patologia rara, mas, dada a localização, deve entrar no diagnóstico diferencial em casos de suspeita de apendicite aguda, principalmente em pacientes idosos.

No caso apresentado, foi possível elucidar o diagnóstico através de tomografia abdominal, tendo o paciente apresentado boa evolução com tratamento clínico, não necessitando intervenção cirúrgica.

BIBLIOGRAFIA

1. <https://www.uptodate.com/contents/small-bowel-diverticula-clinical-manifestations-diagnosis-and-management/abstract/1>
2. <https://www.uptodate.com/contents/small-bowel-diverticula-clinical-manifestations-diagnosis-and-management/abstract/2>